G.PREVOT-J-GIRON – P -FAJADET

F, 45 ans

Connue en service de Rhumato pour?





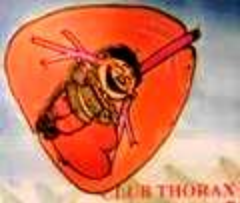

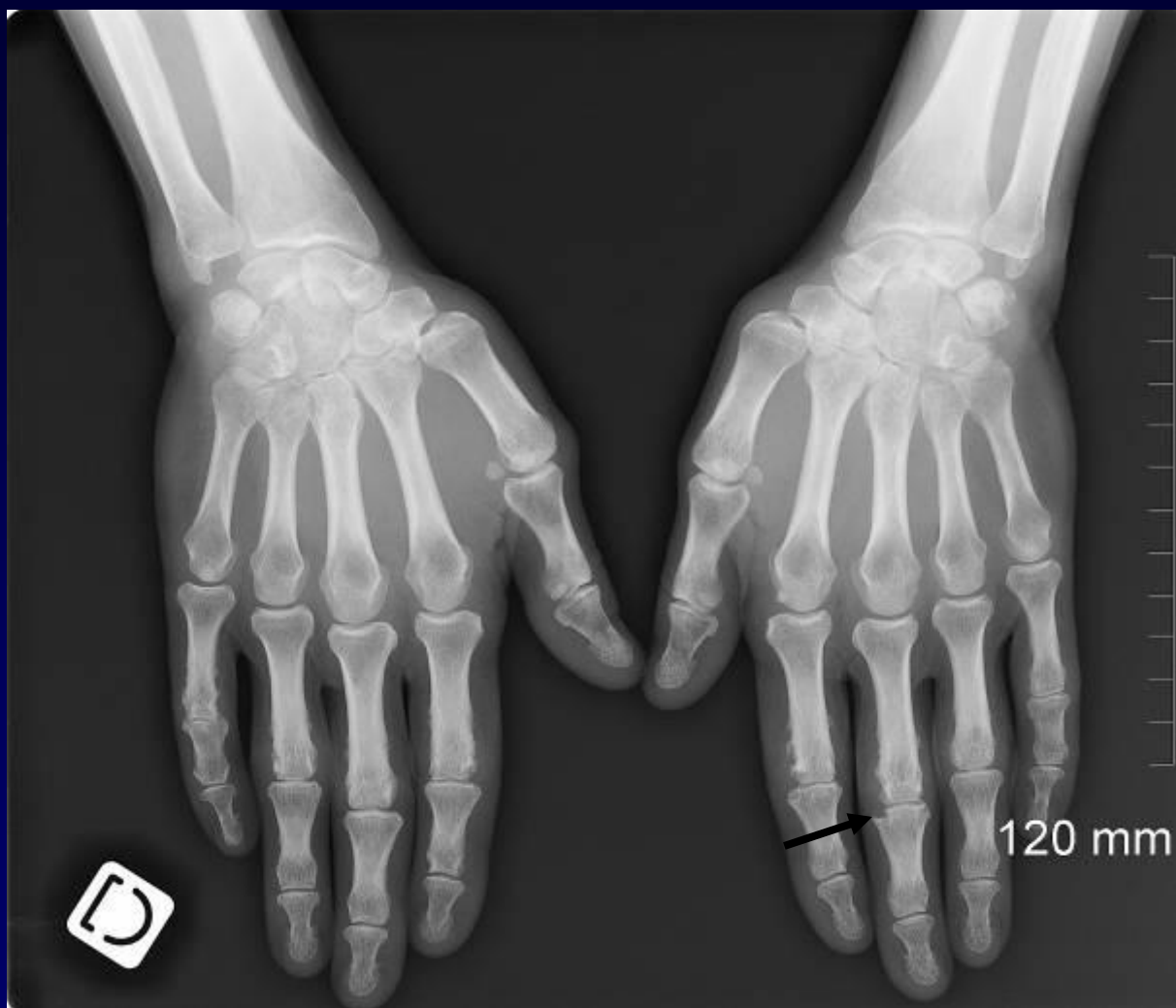

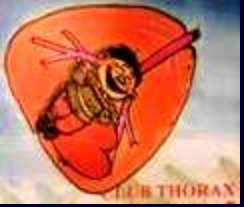

Donc : PR...

BILAN THORACIQUE de PR

....car « petite » Dyspnée

**B
i
l
a**











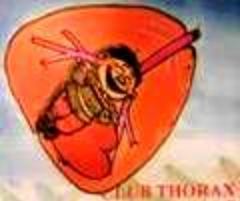

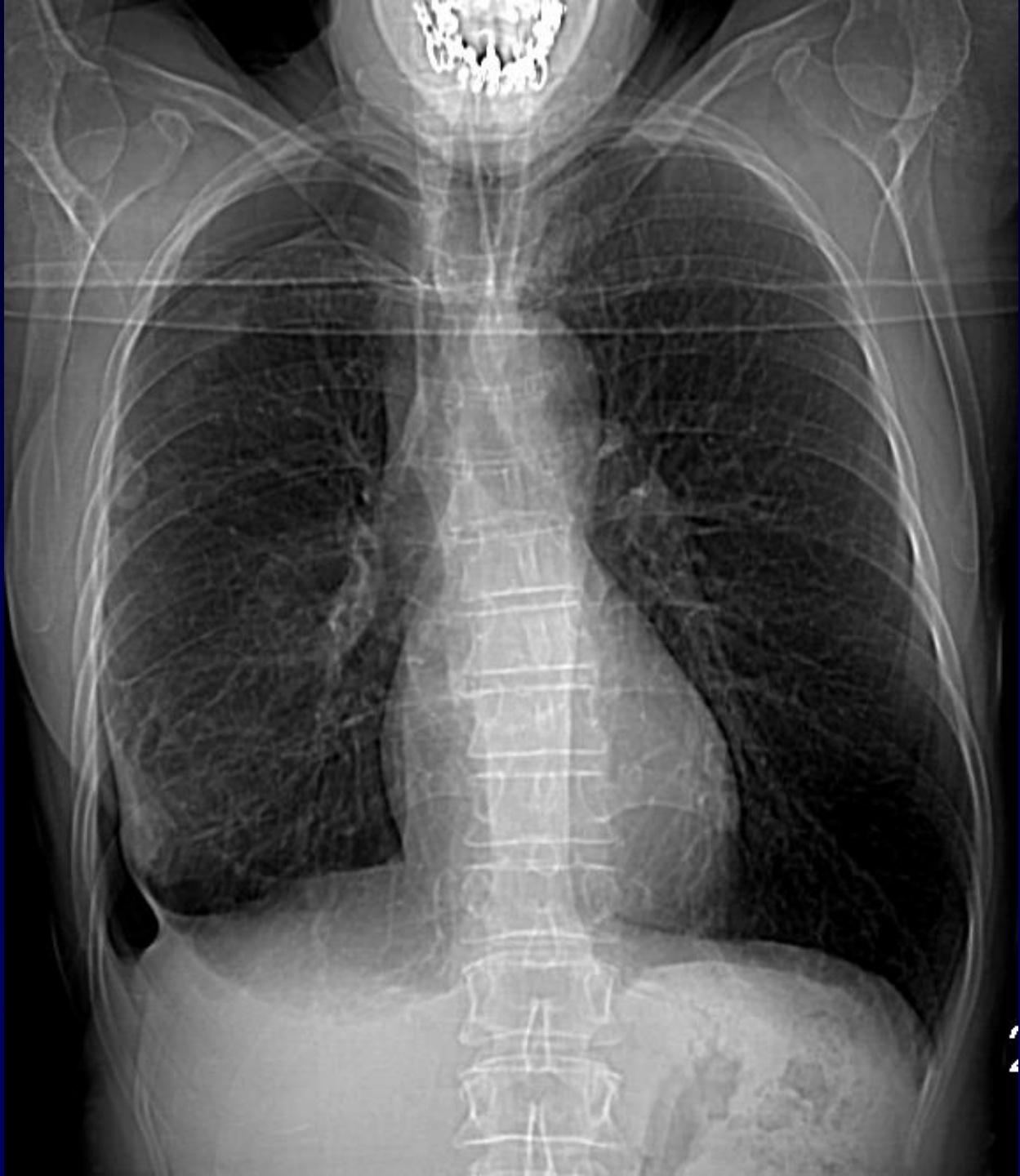

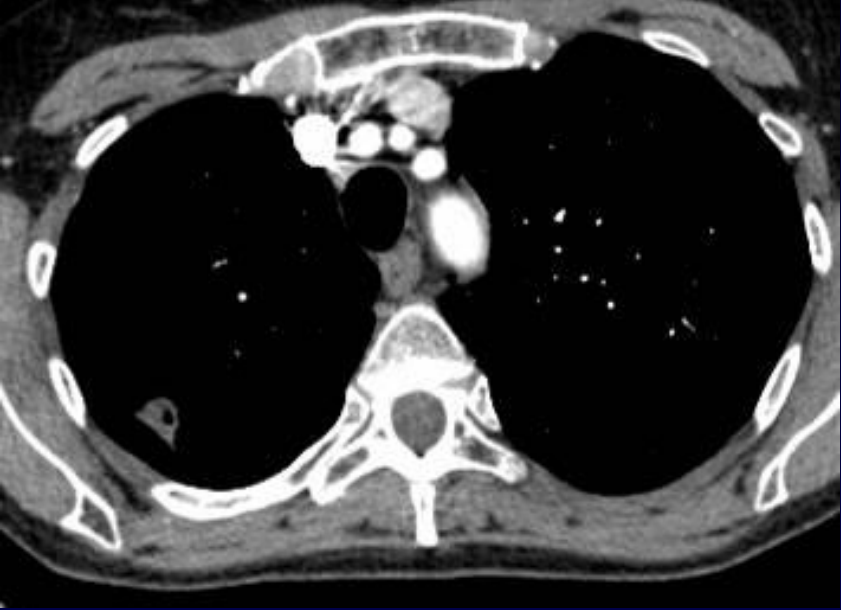

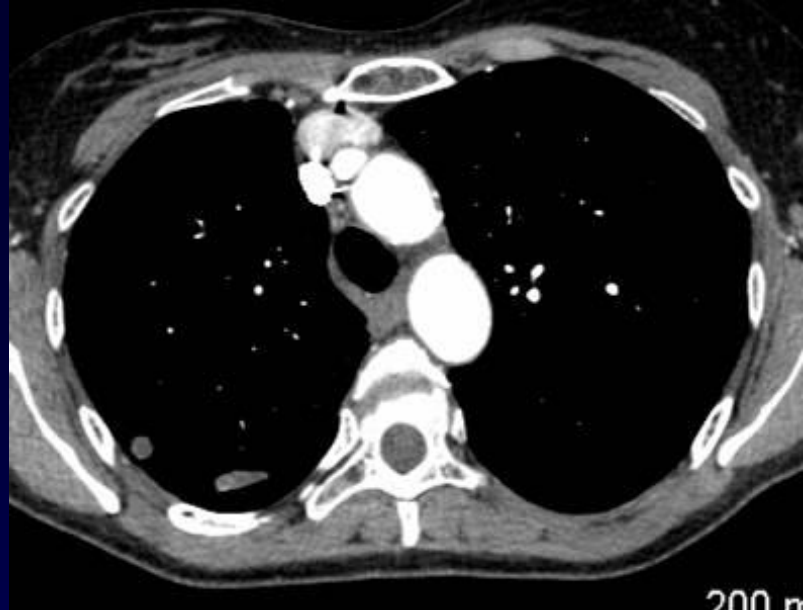

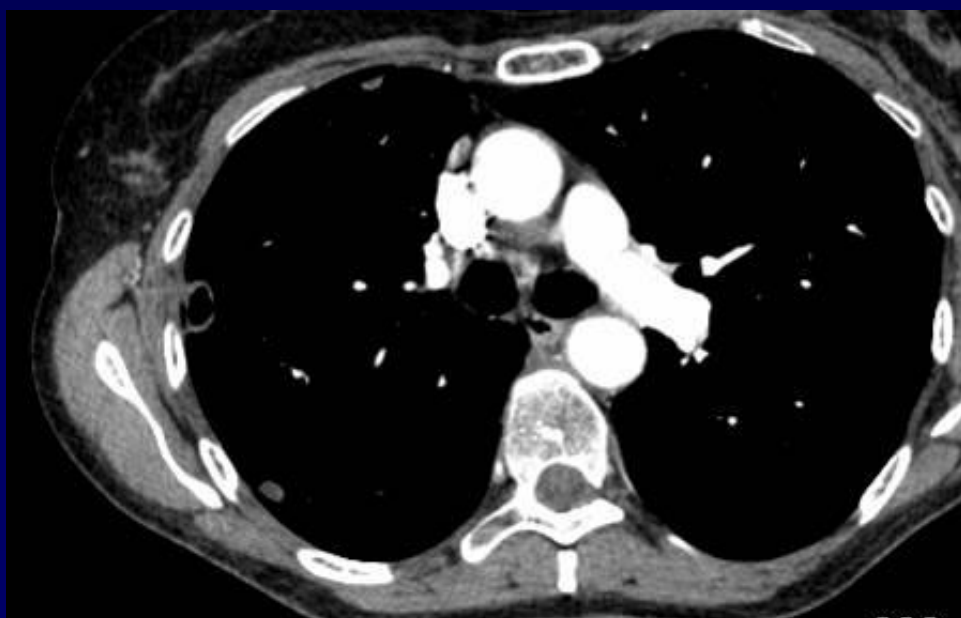

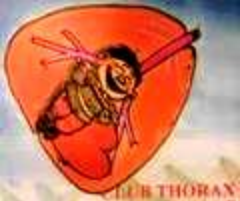

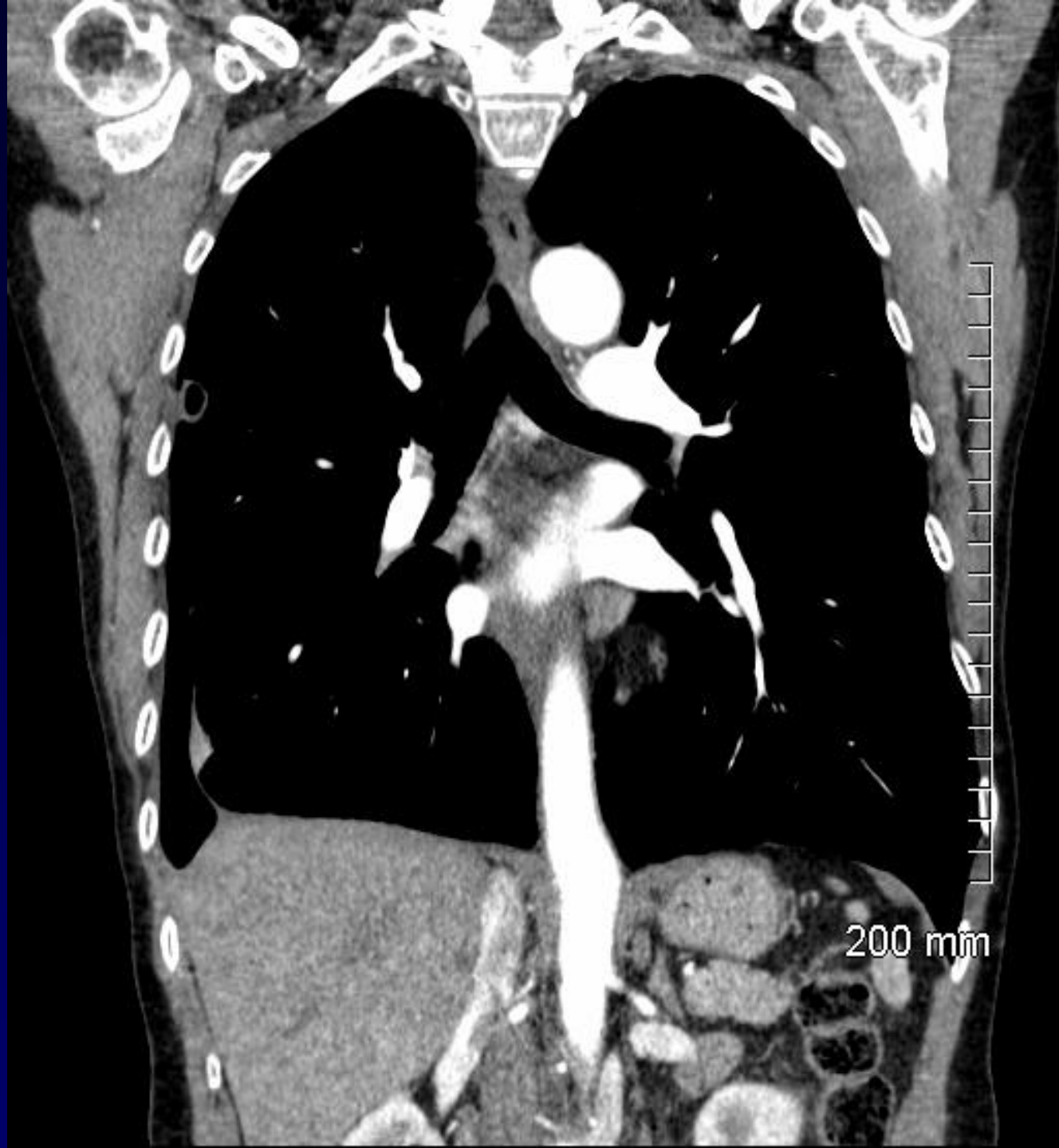

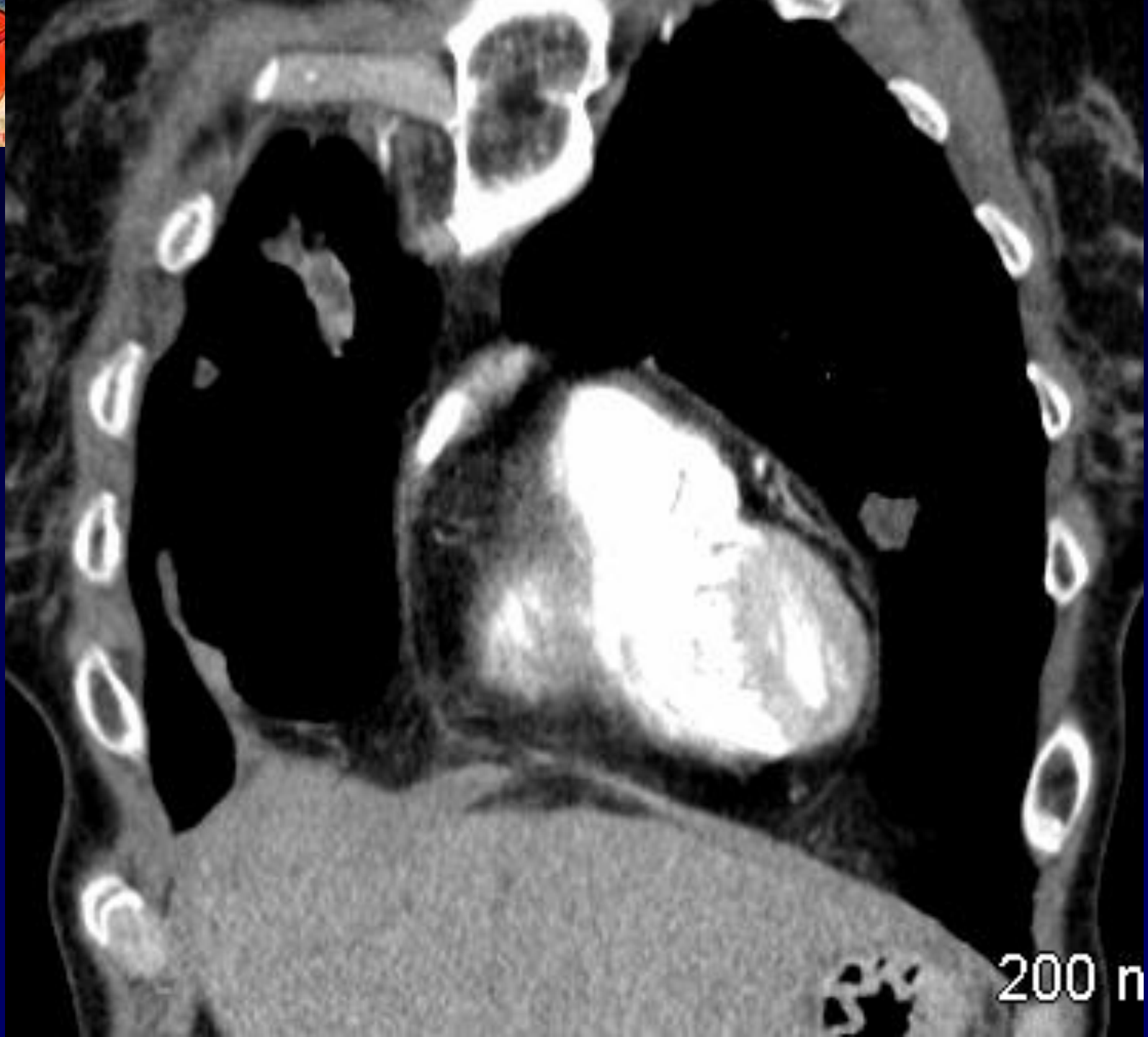

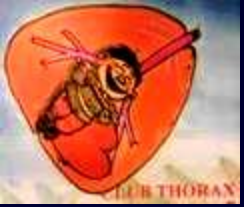

DIAGNOSTIC

Pneumothorax et PR

....nodules nécrobiotiques ex cavés





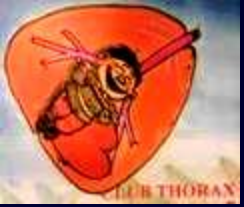

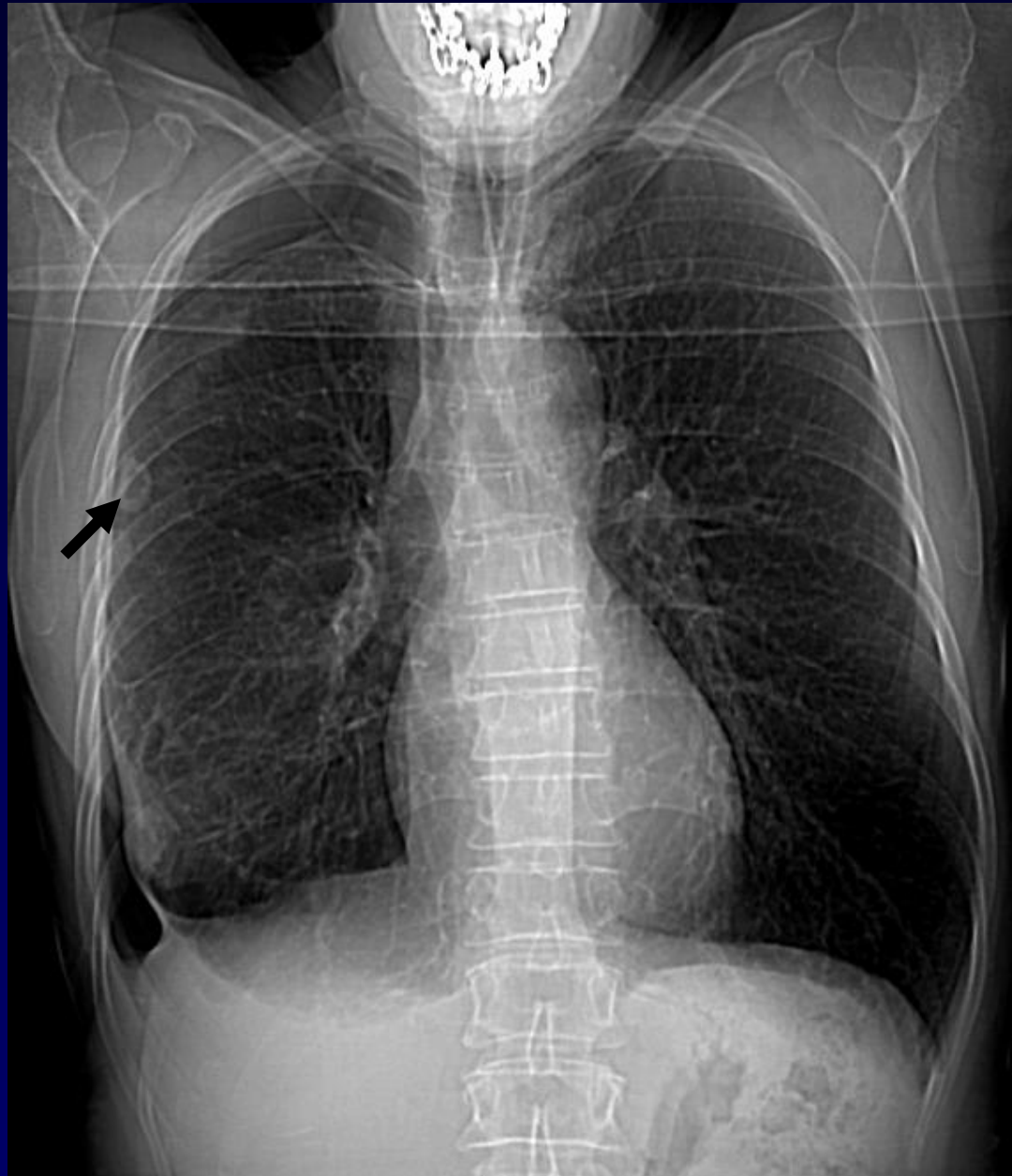

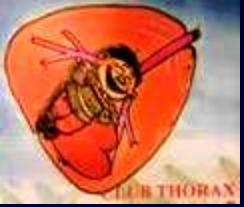

SUIVI - TRAITEMENT

Thoracoscopie –symphyse à D

... mais nodules bilatéraux...





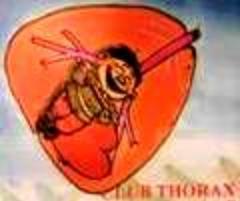

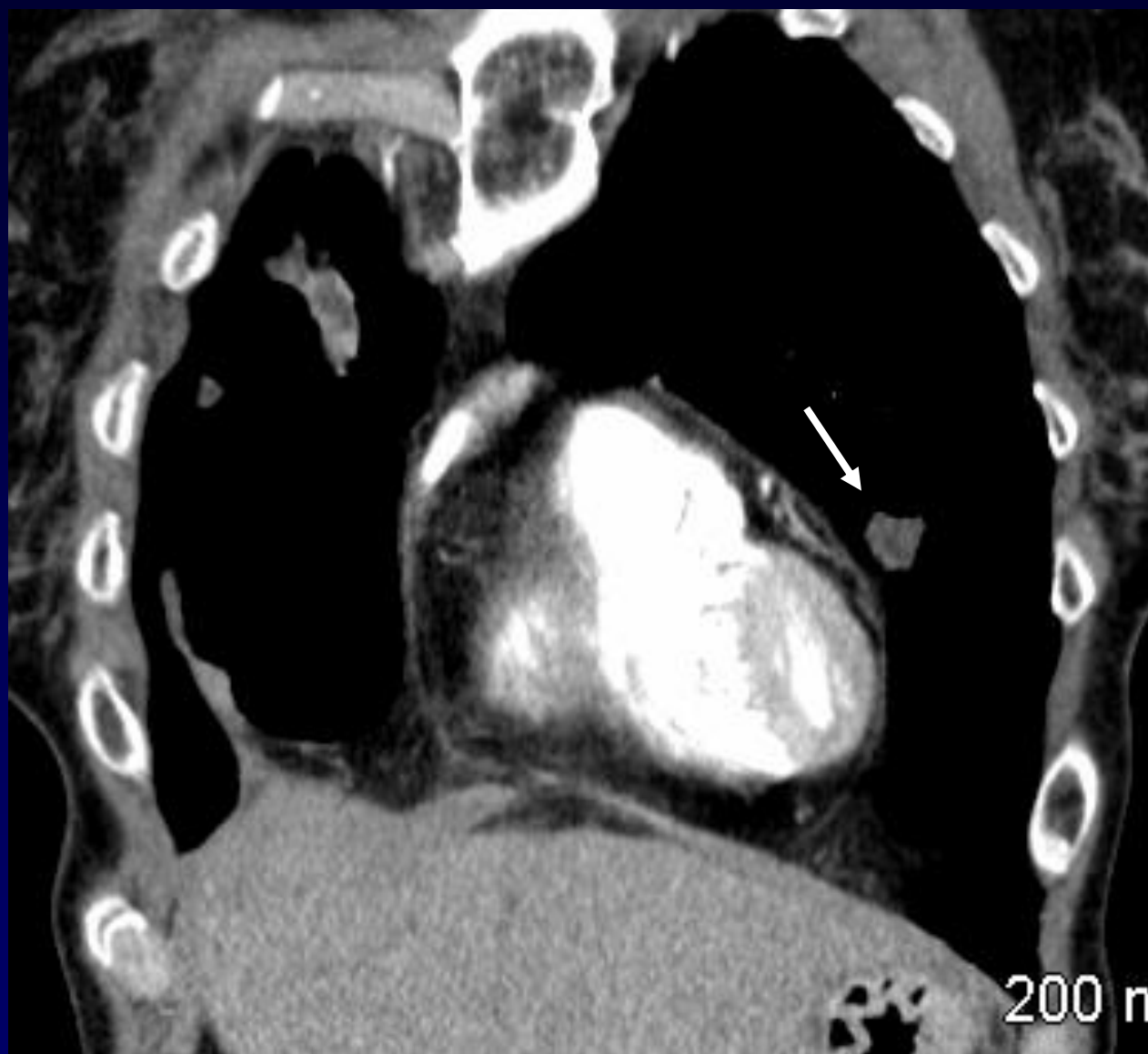

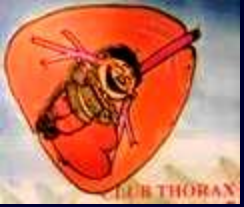

SUIVI - TRAITEMENT

Thoracoscopie –symphyse à D

... mais nodules bilatéraux...

....ATTENDRE ?